

**DOTT. FABIO SPINA**

MEDICO VETERINARIO

Iscr.Ord. Med. Roma 1134

STATO **CHIUSO**

ULTIMA MODIFICA: 20 OTT 2009 18:27:10

NOME PROPRIETARIO	GIGLIOLO	NOME ANIMALE	EMY
PESO		NATO/A IL	06 MAR 2008
ETÀ	19 M	SESSO	F
RAZZA	NORVEGESE	SPECIE	FELINO
CASTRATO	NO		
BSA			
IDENTIFICATIVO		DATA ESAME	20 OTT 2009
NUMERO DI ACCESSO		OPERATORE	
MEDICO ESECUTORE		DATA REPORT	20 OTT 2009

**M-MODE****VENTRICOLO SINISTRO**

DVD DIA :	3.2	mm	SIV DIA :	5.0	mm	DVS DIA :	13.2	mm
PP DIA :	4.1	mm	SIV SIS :	6.9	mm	DVS SIS :	6.1	mm
PP SIS :	7.1	mm	FE :	88	%	FRAZ ACC :	54	%
ISPES SET :	39	%	ISPES PP :	74	%	MASSA VS :	-4	g



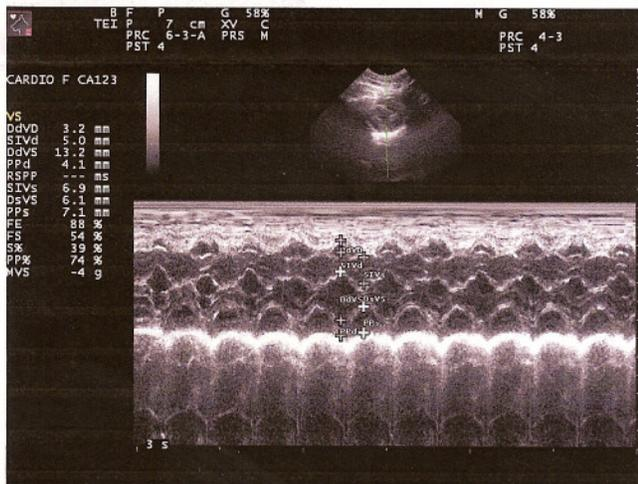

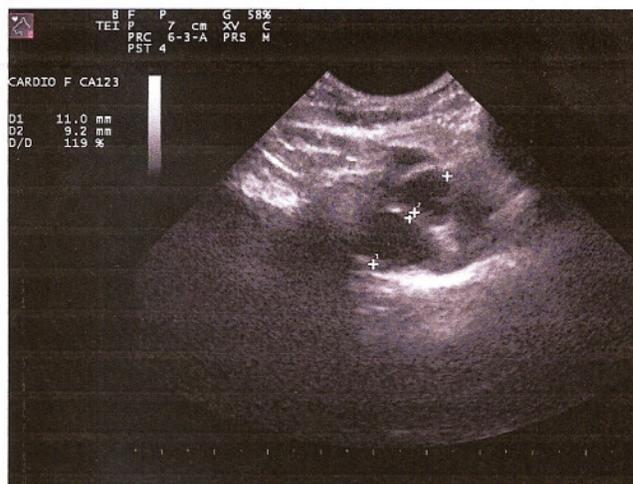

**ESAME**  
**BIDIMENSIONALE:** NORMALI DIAMETRI SISTOLICI E DIASTOLICI VENTRICOLARI. SPESSORE PARETI VENTRICOLARI NELLA NORMA. MM PAPPILLARI NELLA NORMA. CINESIA BUONA.

**AS/AO:** 1,19

**ESAME DOPPLER:** NORMALI FLUSSI TRANSVALVOLARI.

**CONCLUSIONI:** L'ESAME ULTRASONOGRAFICO NON HA EVIDENZIATO PATOLOGIE CARDIACHE.

**CONTROLLO:** OTTOBRE 2010.

FABIO SPINA